Orivet

Genetic Summary Report

Scan to authenticate this Report online

Animal's Details

Registered Name :	
Pet Name :	Tramin Tik Tok
Registration Number :	
Breed :	Golden Retriever
Microchip Number :	992007001019963
Sex :	Intact Male
Date of Birth :	18th Jan 2021
Colour :	

Tests Reported

Diseases	Result
Congenital Eye Malformation (Golden Retriever)	NEGATIVE / CLEAR [NO VARIANT DETECTED]
Degenerative Myelopathy	NEGATIVE / CLEAR [NO VARIANT DETECTED]
Dystrophic Epidermolysis Bullosa (Golden Retriever Type)	NEGATIVE / CLEAR [NO VARIANT DETECTED]
Generalised PRA 1 (Golden Retriever Type)	NEGATIVE / CLEAR [NO VARIANT DETECTED]
Generalised PRA 2 (Golden Retriever Type)	NEGATIVE / CLEAR [NO VARIANT DETECTED]
Ichthyosis A (Golden Retriever)	NEGATIVE / CLEAR [NO VARIANT DETECTED]

Orivet

Genetic Summary Report

Scan to authenticate this Report online

Tests Reported

Diseases	Result
Ichthyosis Golden Retriever Type 2	NEGATIVE / CLEAR [NO VARIANT DETECTED]
Neuronal Ceroid Lipofuscinosis NCL (Golden Retriever Type)	NEGATIVE / CLEAR [NO VARIANT DETECTED]
Osteogenesis Imperfecta (Golden Retriever Type)	NEGATIVE / CLEAR [NO VARIANT DETECTED]
Progressive Rod Cone Degeneration (prcd) - PRA	NEGATIVE / CLEAR [NO VARIANT DETECTED]
Skeletal Dysplasia 2 (Mild Disproportionate Dwarfism)	NEGATIVE / CLEAR [NO VARIANT DETECTED]
von Willebrand's Disease Type I	NEGATIVE / CLEAR [NO VARIANT DETECTED]

Traits	Result
E Locus - (Cream/Red/Yellow)	e/e - HOMOZYGOUS FOR NON-EXTENSION [WHITE/YELLOW/APRICOT/WHEATEN]
EM (MC1R) Locus - Melanistic Mask	E^n/E^n - NO MELANISTIC MASK (E^n) EXTENSION ALLELE
I Locus Colour Intensity	I/i - ONE COPY OF THE MFSD12 INTENSITY ALLELE (NOT LIKELY TO SHOW EXTREME DILUTION)
Brown Deletion = Bd	B^d/B^d - DOES NOT CARRY BROWN/RED/LIVER or CHOCOLATE [DELETION]
Brown Stop Codon = Bs	B^s/B^s - DOES NOT CARRY BROWN/RED/LIVER or CHOCOLATE [STOP CODON]

Owner's Name : Samuel Zook **Pet Name :** Tramin Tik Tok

Microchip Number 992007001019963 **Approved Collection Method :** No

ORIVET LAB CERTIFIED ANALYSIS

FEDERATION CYNOLOGIQUE INTERNATIONALE
МІЖНАРОДНА КІНОЛОГІЧНА ФЕДЕРАЦІЯ

UKRAINIAN KENNEL UNION
КІНОЛОГІЧНА СПІЛКА УКРАЇНИ

REGIONAL BRANCH OF THE UKU SUVOROVSKY
РЕГІОНАЛЬНЕ ВІДДІЛЕННЯ КСУ «СУВОРОВСЬКИЙ»

SUPER PREMIUM
OPTI MEAL
PERFECTION BY NUTRITION
ГЕНЕРАЛЬНИЙ СПОНСОР
"ЧЕМПІОНАМИ НЕ НАРОДЖУЮТЬСЯ, НИМИ СТАЮТЬ!"

CACIB-FCI

ЧОРНЕ МОРЕ

МІЖНАРОДНА ВИСТАВКА СОБАК ВСІХ ПОРІД

МІЖНАРОДНА ВИСТАВКА СОБАК РАНГУ CACIB – FCI (UA) М.ОДЕСА "ЧОРНЕ МОРЕ - 2021"

№ по каталогу *catalogue number* **379** Пол *sex* **Кобель / Male** Класс *class* **Бэби (3-6 мес) / Baby (3-6 month)**

Порода *breed* **Золотистый ретривер / Golden retriever**

Кличка *name* **TRAMIN TIK TOK**

Владелец *owner* **Ушан Елена**

Судья *judge* **Agafonova-Tripoli, Elena**
Елена Петровна Агафонова-Триполи

Оцінка/Qualification:

Excellent	☑	Very Promising (For the puppy class only)
Very good	☐	Promising (For the puppy class only)
Good	☐	
Sufficient	☐	Not Promising (For the puppy class only)
Disqualified	☐	
Cannot be judged	☐	Absent ☐

Місце/Placement:

1	☐
2	☐
3	☐
4	☐

Сертифікат/Certificate:

R.JCAC	☐		
J.CAC	☐	No title	☐
CAC	☐	CACIB	☐
R.CAC	☐	R.CACIB	☐

Тумул/Titles:

Best Baby	☑	Best of Opposite Sex (BOS)	☐
Best Puppy	☐	Best of Breed (BOB)	☐
Best Junior	☐		
Best Veteran	☐		

Amity
nutram
ZooBonus
SUPER PREMIUM WINNER PLUS PET FOOD UKRAINE
NATURE'S PROTECTION
ДОГ
TOR ZOO

УКРАЇНА/UKRAINE, ОДЕСА/ODESSA, 19 ЧЕРВНЯ/JUNE 2021

КИНОЛОШКИ СОЈУЗ НА РЕПУБЛИКА МАКЕДОНИЈА
KENNEL ASSOCIATION OF THE REPUBLIC OF MACEDONIA

Диплома

ШАМПИОН

НА РЕПУБЛИКА МАКЕДОНИЈА ВО УБАВИНА

Certificate

CHAMPION

OF THE REPUBLIC OF MACEDONIA IN BEAUTY

TRAMIN TIK TOK

Име на кучето / Name of the dog

Golden Retriever

Раса / Breed

UKU 0516917

Број на родовник / Pedigree number

Ushan Olena

Сопственик / Owner

609-GE/2022	**05.06.2022**
Диплома број Certificate number	Дата Date

Претседател, Јордан Христовски
President, Jordan Hristovski

UNIUNEA CHINOLOGICĂ DIN MOLDOVA
КИНОЛОГИЧЕСКИЙ СОЮЗ МОЛДОВЫ
KENNEL UNION OF MOLDOVA

CAMPIONUL JUNIOR AL MOLDOVEI

JUNIOR CHAMPION OF MOLDOVA **CERTIFICAT** ЮНЫЙ ЧЕМПИОН МОЛДОВЫ

GOLDEN RETRIEVER
TRAMIN TIK TOK
UKU. 0516917
USHAN OLENA

DATA 05. DEC. 2021 VICEPRESIDENT Romanova O.

FCI КІНОЛОГІЧНА СПІЛКА УКРАЇНИ

TRAMIN TIK TOK

Кличка собаки

Номер за каталогом 379

Best BABY

Місце проведення виставки Одесса

Дата 12.08.21 *Експерт* ELENA AGAFONOVA TRIPOLI
FCI - ENCI ALL-ROUNDER JUDGE

"СУВОРОВСЬКИЙ" РАЙОННИЙ ОСЕРЕДОК м. ОДЕСИ ВГО "КСУ" "СУВОРОВСЬКИЙ" Ідентифікаційний код 23536521

ORTHOPEDIC FOUNDATION FOR ANIMALS, INC.

TRAMIN TIK TOK
registered name

SS33682504
registration no.

GOLDEN RETRIEVER
breed

M
sex

912252
film/test/lab #

01/18/2021
date of birth

992007001019963
tattoo/microchip/DNA profile

33
age at evaluation in months

2510954
application number

12/22/2023
date of report

A Not-For-Profit Organization

GR-EYE33034/33M-VPI
O.F.A. NUMBER

This number issued with the right to correct or revoke by the Orthopedic Foundation for Animals.

RESULTS:

Based upon the exam dated 11/17/2023, this dog has been found to be free of observable inherited eye disease and has been issued an Eye Certification Registry Number which is valid for one year from the time of the exam.

NORMAL

owner
SAMUEL ZOOK
353 PEQUEA AVE
HONEY BROOK PA 19344

OFA eCert

Verify QR scan

G.G.KELLER. D.V.M., M.S., DACVR
CHIEF OF VETERINARY SERVICES

www.ofa.org

This electronic OFA certificate was generated on: 12/22/2023

This certification can be verified on the OFA website by entering the dog's registration number into the orange search box located at the top of the page or by scanning the QR code above.

If there are any errors on this certificate, please email CORRECTIONS@OFFA.ORG to request a correction.

Orthopedic Foundation for Animals, Inc.
2300 E. Nifong Blvd.
Columbia, MO 65201-3806

OFA website: www.ofa.org
E-mail address: ofa@offa.org
Phone number: 573-442-0418
Fax number: 573-875-5073

TikTok

"VELES"

Animal Health Center
Ветеринарна лікарня
VELES
"Велес"
тел.+38 (048)760 12 79
e-mail:zooveles@yandex.ua

Odessa, Levanevskogo str.5

Animal: Dog .Golden Retriever.
No.:992.007001019963
Gender: Unknown

Exam Date: 16/09/2021
Equipment Used: MINDRAY Z6Vet

Cardiology-Page 1

2D Measurements

Dimensions

LA/Ao(2D)

LA Diam: 3.03cm

Ao Diam: 2.66cm

LA/Ao: 1.14

M Measurements

Ventricle Volume

Teichholz(M)

IVSd: 1.20cm

LVIDd: 4.08cm

LVPWd: 1.20cm

IVSs: 1.22cm

LVIDs: 2.61cm

LVPWs: 1.20cm

EDV(Teich): 73.70ml

ESV(Teich): 25.06ml

SV(Teich): 48.64ml

EF(Teich): 65.95%

FS(Teich): 35.90%

Doppler Measurements

Mitral Valve

MV E Vel: 88.00cm/s

MV E PG: 3.10mmHg

MV A Vel: 57.95cm/s

MV A PG: 1.34mmHg

MV E/A: 1.52

IVRT: 0.040s

Aortic

AV Vmax: 98.74cm/s

AV PGmax: 3.90mmHg

Тик Ток

Animal: Dog. Golden Retriever
№ 992.007001019963
Exam Date:16/09/2021

Animal Health Center
Ветеринарна лікарня
VELES
"Велес"
тел.+38 (048)760 12 79
e-mail:zooveles@yandex.ua

Cardiology-Page 2

Pulmonary Artery

MPA Vmax: 96.59cm/s

MPA PGmax: 3.73mmHg

TDI Measurements

MV E/A

MV E Vel: 88.00cm/s

Comments:
The cavity of the left ventricle is not extended
Mitral valve: not changed Regurgitation: none
Diastolic function of the myocardium of the left ventricle is not broken.
Violation of local contractility of the left ventricle: no.
Aortic valve: the leaf is not sealed. The amplitude disclosure: normal
Regurgitation: none Aorta 26.6 mm, Left atrium 30.3 mm
IVS: not thickened; Posterior wall LV: not thickened;
The cavity of the right ventricle is not extended. Tricuspid valve: not changed.
Regurgitation: none
Valve LA: not changed. Regurgitation: none. Pulmonary artery: not expanded;
Dopplerechocardiography: pathological threads
VSD: no. TSD: no.
Pericardial fluid: no
Conclusion: Heart shaped correctly. The valve apparatus is not changed. Violations of General and intracardiac hemodynamics is not revealed.

Signature(seal): ВЕТЕРИНАРНАЯ КЛИНИКА "ВЕЛЕС" ОДЕССА, ЛЕНИНСКОГО 5 ФОП ОЛЕНСЕНКО РП

Date Signed: 16.09.2021.

FEDERATION CYNOLOGIQUE INTERNATIONALE

МІЖНАРОДНА КІНОЛОГІЧНА ФЕДЕРАЦІЯ

UKRAINIAN KENNEL UNION

КІНОЛОГІЧНА СПІЛКА УКРАЇНИ

HIP-ELBOW DYSPLASIA INTERNATIONAL CERTIFICATE
СЕРТИФІКАТ НА ДИСПЛАЗІЮ КУЛЬШОВОГО ТА ЛІКТЬОВОГО СУГЛОБІВ

X-rays made on/ Дата проведення рентгенографічного обстеження	**28.01.2022**
Of the dog / Інформація про собаку	
- Breed / Порода	**GOLDEN RETRIEVER**
- Name / Кличка собаки	**TRAMIN TIK TOK**
- Sex / Стать	**MALE**
- Birth date / Дата народження	**18.01.2021**
- Studbook # / Номер родоводу	**UKU.0516917**
- Tatoo - chip # / Тавро - мікрочип	**992007001019963**
- Owner / Ім'я власника	**USHAN OLENA**
- Address / Адреса власника	**HORIKHOVA №20 ODESA, UKRAINE 65038**

Classification / Класифікація:

Hip / Кульшовий суглоб		**A**	**B**	**C**	**D**	**E**	Circle the relevant / Виділіть відповідний показник ступеню розвитку захворювання
Elbow / Ліктьовий суглоб	**Left / лівий**	**0**	**1**	**2**	**3**		
	Right / правий	**0**	**1**	**2**	**3**		

The evaluation was made on / Дата проведення оцінки рентген знімку	**21.02.2022**
By / Ім'я спеціаліста, що проводив оцінку рентген знімку	**OLEKSENKO ROMAN**
This procedure has been performed according to the rules of F.C.I. / Процедура була проведена згідно з правилами МКФ	
O. Slipchenko / О.Л. Сліпченко Signature / Підпис	№ 002599*

Animal Health Center
Ветеринарна лікарня
VELES
"Велес"
тел.+38 (048)760 12 79
e-mail:zooveles@yandex.ua

Animal Health Center «Veles»
Levanevskogo 5, Odessa, 65038, Ukraine
tel. +38-048-7601272, lic.# АД 036118

Сведения о животном Pet Information

имя name	Tramin Tik Tok	**владелец** owner	Ushan Olena
порода breed	golden retriever	**микрочип** microchip	992007001019963
пол sex	male	**тату** tattoo	—
дата рождения date of birth	18. 01. 2021	**родословная** pedigree	UKU

Заключение о состоянии глаз собаки
Certificate of eye examination

«29» 09 2021

Conclusion is valid for 12 months

Methods
- ☑ direct ophthalmoscope
- ☐ undirect ophthalmoscope
- ☐ gonioscope
- ☐ funduscamera
- ☑ tonometry
- ☑ others

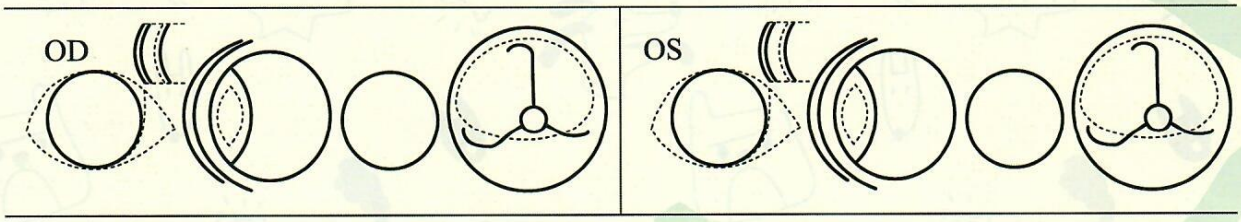

	palpebrae	eye ball	cornea	iris	lens	vitreo	fundus
normal	✓	✓	✓	✓	✓	✓	✓
pathology							
tests							

Conclusion Animal is ☑ health ☐ unproved health ☐ not health

Clinical signs of ophthalmic pathology:

normal		unproved	pathology
☑	mycrophtalm	☐	☐
☑	palpebrae's aplasia (coloboma)	☐	☐
☑	atrezia lacrimal punctum	☐	☐
☑	pupilar membrana (perseverens)	☐	☐
☑	glaucoma	☐	☐
☑	entropion	☐	☐
☑	ectropion	☐	☐

normal		unproved	pathology
☑	trichiasis	☐	☐
☑	districhiasis	☐	☐
☑	corneal distrophy	☐	☐
☑	cataracta	☐	☐
☑	lens lucsation	☐	☐
☑	pigment retinal atrophy	☐	☐
☑	retinal detachment	☐	☐
☑	nervus opticus atrophy	☐	☐

ВЕТЕРИНАРНАЯ КЛИНИКА
Т.7601272 "ВЕЛЕС"
ОДЕССА, ЛЕВАНЕВСКОГО 5

PHd, MD ophthalmology Dina Tereschenko

ВИСНОВОК ОБСТЕЖЕННЯ КУЛЬШОВИХ ТА ЛІКТЬОВИХ СУГЛОБІВ НА ДИСПЛАЗІЮ
CONCLUSION DECISION ON HIP AND ELBOW DYSPLASIA

Власник / Owner: **USHAN OLENA**	Стать / Sex: **MALE**
Адреса / Address: **HORIKHOVA №20 ODESA, UKRAINE 65038**	Масть / Colour :
Кличка собаки / Name of the dog: **TRAMIN TIK TOK**	Дата народження / Date of birth: **18.01.2021**
Номер родоводу / Pedigree #: **UKU.0516917**	Тавро / Tattoo:
Порода / Breed: **GOLDEN RETRIEVER**	Мікрочіп / Microchip: **992007001019963**

Листок оцінки кульшових та ліктьових суглобів на дисплазію
Scoring sheet on hip and elbow joints dysplasia

Лікар, що направляє / X-ray is performed by:

Рентгенограма / X-ray:№

Контрастна/ Contrast	☑	Слабо контрастна / Non contrast	☐
Читається / readable	☑	Не читається / unreadable	☐

КУЛЬШОВІ СУГЛОБИ / HIP JOINT:

Кістки тазу / Pelvic bones:

Симетричні / Symmetrical	☑	Асиметричні / Asymmetrical	☐

Стегнові кістки / femoral bones:

Паралельні / Parallel	☑	Розходяться чи сходяться / Converge or diverge	☐
Достатня екстензія / Well extended	☑	Недостатня екстензія / Not enough extended	☐
Паралельні касеті / Parallel to the cradle	☑	Надто сильна ротація / Too much rotated	☐
Достатня ротація / Rotated enough	☑	Недостатня ротація/ Rotated not enough	☐

Кульшова западина / Acetabulum:

	зліва / left	*справа / right*		*зліва / left*	*справа / right*
Глибока / Deep	☑	☑	Неглибока / Shallow	☐	☐
Краніолатеральний кут кульшової западини / Craniolateral acetabular rim					
- Круглий / Round	☑	☑	Сплощений / Flattened	☐	☐
- Гострий / Sharp	☐	☐	Шерехатий / Rough	☐	☐

Голівка стегнової кістки / Femoral head:

Округлої форми / Round	☑	☑	Грибоподібна / Mushroom-shaped	☐	☐
			Кутоподібна/ Angular	☐	☐
			Сплощена / Flattened	☐	☐

Розміщення голівки стегна в кульшовій западині / Placement of the femoral head in the acetabulum:

Глибоке / Deep	☑	☑	Ексцентричне / Eccentric	☐	☐
	☐		Підвивих / Subluxation	☐	☐
			Вивих / Luxation		☐

Шийка стегнової кістки / Femoral neck:

Правильної форми / Correct	☑	☑	Циліндричної форми / Cylindrical	☐	☐
Сильно відокремлена від голівки стегна / Noticeably detached from the femoral head	☐	☐	Вкорочена, з наростами / Shortened, with osteophytes	☐	☐

Головка стегнової кістки і ацетабулюм / the femoral head and the acetabulum:

Конгруентні/ Congruent	☑	☑	Дещо неконгруентні / slightly incongruent	☐	☐
			Неконгруентні / incongruent	☐	☐

Кут Норберга / Norberg angle:

Мінімум 105⁰ / Minimal 105⁰	106	109	Фактично / Actual	☐	☐

На основі вивчення рентгенограми отримав оцінку / In the view of the mentioned above gets the classification:
СТУПІНЬ ДИСПЛАЗІЇ КУЛЬШОВИХ СУГЛОБІВ / HIP DYSPLASIA CLASSIFICATION: A

ЛІКТЬОВІ СУГЛОБИ / ELBOW JOINTS:

Рентгенограмма / X-ray:№

Контрастна / Contrast	☑	Слабо контрастна / Non contrast	☐
Рентгенограма для оцінки - Читається / readable	☑	Не читається / unreadable	☐
Позиціонування ліктьового суглоба для отримання рентгенограми у необхідних проекціях -	Відповідне	Неточне	
Наявність остеофітів розмірами до 2 мм; від 2 до 5 мм / Presence of osteophytes measuring less than 2 mm, osteophytes measuring from 2 to 5 mm			☐ ☐
Сходинка між променевою та ліктьовою кісткою / Gap between radius and ulna			☐ ☐
Явні ознаки наявності первинного ураження суглоба - фрагментація медіального вінцевого відростка (FCP), остеохондроз (OCD), ізольований ліктьовий (дзьоboподібний, гачкоподібний) відросток (UAP) / presence of primary lesions **-Fragmentation of the Medial Coronoid Process**(FCP), **Osteochondrosis** (OCD) **Ununited Anconeal Process (UAP)**			☐ ☐

На основі вище вивчених рентгенограмм отримав оцінку / In the view of the mentioned above gets the classification:
СТУПІНЬ ДИСПЛАЗІЇ ЛІКТЬОВИХ СУГЛОБІВ / ELBOW DYSPLASIA CLASSIFICATION: 0 0

Члени ортопедичної комісії Кінологічної спілки України, що підтверджують висновок:
Members of UKU Orthopedic Commission who confirmed the conclusion decision

Доктор ветеринарних наук, доцент / Doctor of Veterinary Sciences, Associate Professor — Кладницька Л.В. / Kladnytska L.V.

Кандидат біологічних наук / Candidate of Biological Sciences — Величко С.В. /Velychko S.V.

Кандидат ветеринарных наук / Candidate of Veterinary Sciences, Associate Professor — Бережний Д.В /Berezhnyy D.V